

Asamblea Aprueba Emisión de ₡ 100 Millones en Bonos

La Asamblea Legislativa aprobó ayer por 50 votos una emisión de 100 millones de colones en bonos como un refuerzo presupuestario para el presente año, a fin de que el Órgano Ejecutivo, a través del Ministerio de Hacienda, pueda subsidiar a la Cooperativa Algodonera y a la Comisión Hidroeléctrica del Lempa (CEL).

En la sesión plenaria de ayer, que comenzó a las 10:20 a.m. con la presencia de 50 diputados, la fracción parlamentaria de Alianza Republicana Nacionalista (ARENA) apoyó

dicha emisión de bonos para no obstaculizar las actividades del Gobierno Central.

A iniciativa del presidente de la República, a través del ramo de Hacienda, se solicitó en diciembre del año pasado la aprobación de la emisión de bonos, pero la Comisión de Hacienda y Especial del Presupuesto de la Legislatura pasada retiró el

dictamen para darle mayor estudio, según la pieza de correspondencia.

Ante esta situación, nuevamente el Ministerio de Hacienda pidió a la Asamblea Legislativa la aprobación de los 100 millones de colones en bonos, por lo que la actual Comisión de Hacienda emitió un dicta-

—Favor pase a la página 56.

Ley Inmigración E.U. no Frena Ingreso Ilegales

Ni la vigencia de la Ley Simpson-Rodino ha detenido la creciente inmigración ilegal a Estados Unidos de individuos de todas partes del mundo, incluyendo a los salvadoreños, admitió el Cónsul General estadounidense en el

país, Nicholas Ricciutti.

El cónsul Ricciutti participó como invitado especial en el almuerzo-conferencia realizado ayer por la Cámara Americana de Comer-

—Favor pase a la página 33.

2 Demócratas Integran Junta Directiva Asamblea

Los diputados demócratas Adolfo Rey Prendes y Dolores Edúviges Henríquez fueron juramentados en la sesión plenaria de ayer como vicepresidentes y secretaria, respectivamente, de la Asamblea Legislativa.

La actual Asamblea

comenzó a funcionar el 1 de mayo con seis de los nueve miembros de la Junta Directiva. El Lic. Ricardo Alvarenga Valdivieso, presidente; Cnel. Sifredo Ochoa Pérez, vicepresidente, y señorita Gloria Sal-

—Favor pase a la página 33.



DIPLOMAS A PARTICIPANTES. En la Galería del Parque Cuscatlán recibieron diplomas de participación los pintores participantes en el "III Certamen de Pintura Joven Salvadoreña 1988". Izq. a derecha: Lics. Rodrigo Argueta, Marco Antonio Molina, Pedro Leonel Moreno, Sra. Magda de Lima, Lic. Carlos Rodríguez Cedillo y Srta. Martha Flamenco.

ARENA Reitera que Asamblea Debe ser Foro Plan de Paz

Alianza Republicana Nacionalista hace un llamamiento a los partidos Demócrata Cristiano y al de Conciliación Nacional para que participen en un debate abierto en la Asamblea Legislativa, para comenzar a buscar la unidad de todos los sectores y así alcanzar la paz.

Dijo lo anterior el

Cnel. Carlos Humberto Figueroa, Directo de Asuntos Políticos del Partido ARENA, al señalar que su instituto político no permitirá ser manipulado por planteamientos tácticos que intentan oxigenar al derrotado régimen demócrata.

Las conversaciones en Casa Presidencial entre los tres partidos

mayoritarios no son adecuadas, agregó, porque para llegar a un consenso tiene que haber continuidad en el esfuerzo y seriedad en la mecánica de trabajo aplicada, lo que ahora falta en las conversaciones apadrinadas por el Ejecutivo. Es por ello que ARENA recuerda a las partes involucradas que el lugar

idóneo para llevar a cabo un debate sobre la paz es la Asamblea Legislativa, pues allí funciona el poder que representa a todos los ciudadanos.

Aseguró que para iniciar dicho foro es necesario crear una comisión parlamentaria que esté integrada por dipu-

—Favor pase a la página 83.

Quimioterapia Reducirá la Capacidad Trabajo a Duarte



Dr. Santiago Orellana, oncólogo.

El tratamiento de quimioterapia a que deberá someterse el presidente Duarte a su retorno al país, obligará a una reducción de sus actividades normales, afirma un destacado oncólogo salvadoreño.

El Dr. Santiago Orellana Reyes, miembro de la Liga Nacional Contra el Cáncer, advierte en entrevista exclusiva para EL DIARIO DE HOY sobre la casi imperceptible aparición del cáncer en el estómago, mortal enfermedad que estadísti-

camente da solamente seis meses de vida a Duarte.

El Dr. Orellana manifiesta que el cáncer gástrico es una enfermedad que se da con frecuencia en El Salvador, país que tiene el índice más alto de incidencia de este mal en Centroamérica.

En la mayoría de los casos, el cáncer gástrico aparece como una simple gastritis que presenta síntomas comunes de dolor estomacal, hiperacidez, agruras, ardor en la "boca" del estómago y exceso de gases, explica.

Añade que la presentación clínica de dicha enfermedad puede oscilar dentro de los límites de un paciente asintomático (es decir que no presente ningún síntoma), hasta el de uno que sufra de sangramiento del tubo digestivo superior, lo cual se manifiesta con vómitos sangrientos.

Pero en la gran mayoría de pacientes, el cáncer del estómago se inicia con una simple gastritis, que después degenera en úlcera y por último en cáncer,

señala el oncólogo.

Refiere que cuando las manifestaciones clínicas progresan a tal grado, la persona puede presentar dolores intensos, heces de color negro, vómitos con sangre y un franco deterioro físico.

CAUSAS DEL MAL

Explica el Dr. Orellana que el cáncer en el estómago puede deberse a factores dietéticos, como lo son la alta ingestión de carnes y sustancias grasosas, tomar los alimentos muy calientes y abusar de la bebida o el cigarrillo.

Otras fuentes médicas confirman que la gastritis es una irritación de la mucosa del estómago, producida la mayoría de veces por el exceso de condimento en las comidas, el abuso del tabaco, el café y el aguardiente.

Agregan que "existe una estrecha relación entre la gastritis y la personalidad del sujeto, siendo esta mucho más frecuente en las personas 'nerviosas' o que son propensas a las

—Favor pase a la página 41.



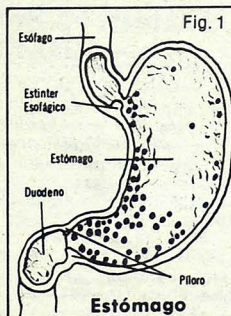

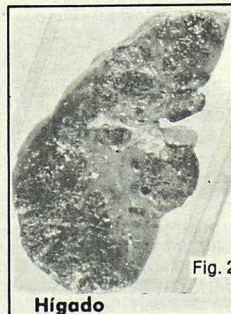

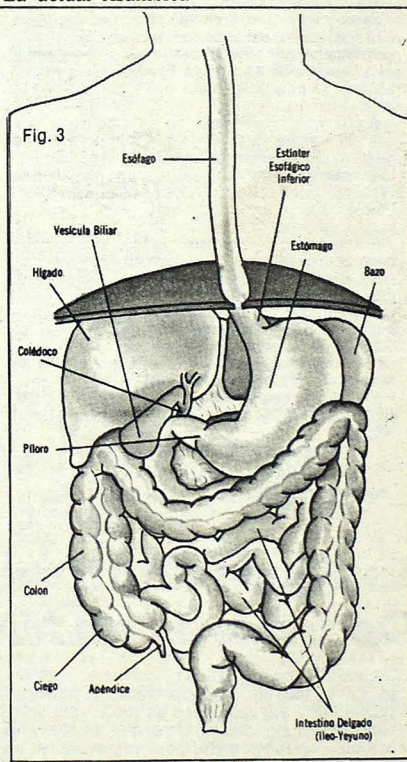

CANCER GASTRICO Y HEPATICO. La figura 1 muestra en las áreas punteadas los sitios donde con mayor frecuencia se ubican los carcinomas del estómago. La figura 2 señala un hígado invadido por tumoración cancerosa en ambos lóbulos. Las áreas coinciden con el cáncer gástrico y hepático diagnosticado al Pde. Duarte. Figura 3, aparato digestivo.